

ИНТЕГРИСАНЕ АКАДЕМСКЕ СТУДИЈЕ СТОМАТОЛОГИЈЕ

ПЕТА ГОДИНА СТУДИЈА

ШКОЛСКА 2025/2026.

МАКСИЛОФАЦИЈАЛНА ХИРУРГИЈА



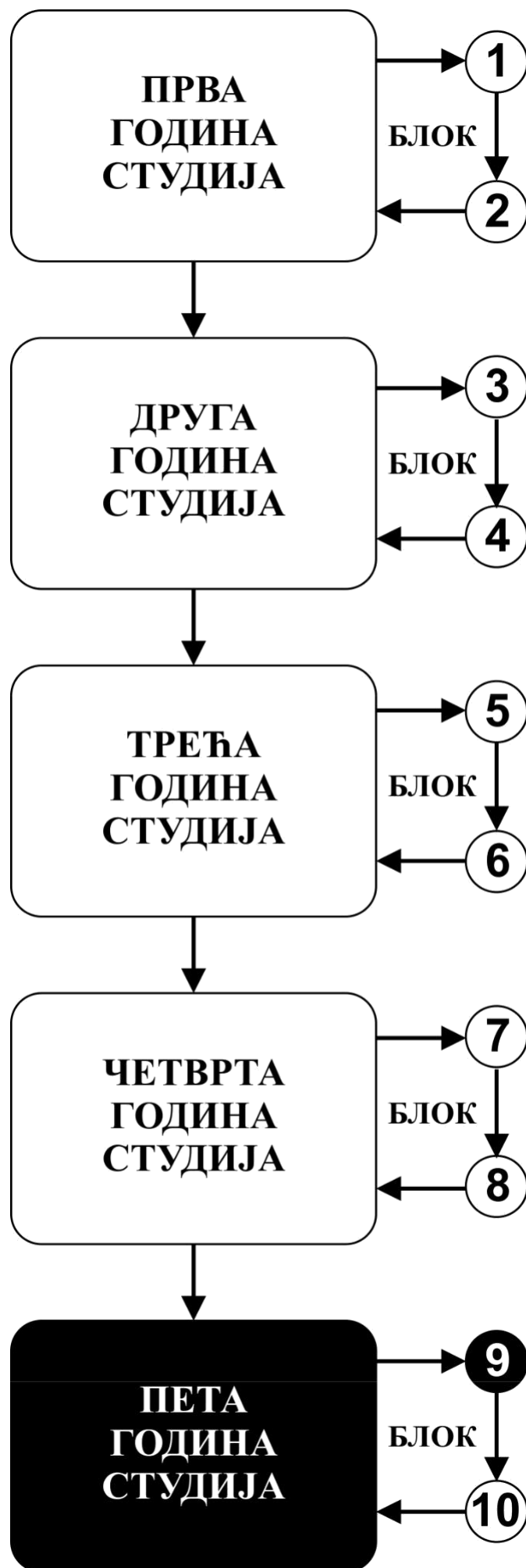

Предмет

МАКСИЛОФАЦИЈАЛНА ХИРУРГИЈА

Предмет се вреднује са 7 ЕСПБ. Недељно има 7 часова активне наставе (3 часа предавања и 4 часа рада у малој групи)

НАСТАВНИЦИ И САРАДНИЦИ:

РБ	Име и презиме	Email адреса	звање
1	Србислав Пајић	nevus-ng@hotmail.com	Доцент
2	Милош Живић	zivicmilos5@gmail.com	Асистент
3	Огњан Павловић	ognjan1993@gmail.com	Сарадник у настави

СТРУКТУРА ПРЕДМЕТА:

Модул	Назив модула	Недеља	Предавања недељно	Рад у малој групи недељно	Наставник руководилац модула
1	Инфекције у максило- фацијалној регији	6	3	4	Доц. др Србислав Пајић
2	Трауматологија максило- фацијалне регије	5	3	4	Доц. др Србислав Пајић
3	Тумори у максило- фацијалној регији	4	3	4	Доц. др Србислав Пајић
Σ 45+60=105					

ОЦЕЊИВАЊЕ:

Студент савладава предмет по модулима. Оцена је еквивалентна броју стечених поена (види табеле). Поени се стичу на три начина:

АКТИВНОСТ У ТОКУ НАСТАВЕ: На овај начин студент може да стекне до **15** поена и то тако што на последњем часу рада у малој групи извлачи 2 испитна питања из те недеље наставе, одговара на њих и у складу са показаним знањем добија 0 - 1 поена.

ТЕСТОВИ ПО МОДУЛИМА: На овај начин студент може да стекне до **30** поена према приложеној табели.

ЗАВРШНИ (УСМЕНИ) ИСПИТ: На овај начин студент може да стекне до 55 поена, 20 поена на завршној провери вештина и 35 поена на усменом испиту.

Завршна провера вештина подразумева да студент узме анамнезу, уради физички преглед болесника, интерпретира налаз, пацијенту постави дијагнозу (диференцијалну) и предложи терапијски поступак. Уколико студент не стекне више од 50% поена на завршној провери вештина не може да приступи полагању усменог дела испита.

Усмени део испита. На овај начин студент може да стекне до **35** поена. Студент комисијски одговара на пет постављених питања (свако питање вреди од 0-6 поена). Студент комисијски интерпретира три рентген снимка фрактура костију лица и вилица и два снимка тумора максилофацијалне регије и у складу са показаним знањем стиче од 0 - 1 поен по снимку. Уколико студент не стекне више од 50% поена на усменом испиту није положио испит.

МОДУЛ		МАКСИМАЛНО ПОЕНА			
		активност у току наставе	тестови по модулима	завршни (усмени) испит	Σ
1	Инфекције	6	12		18
2	Трауматологија	5	10		15
3	Онкологија	4	8		12
				55	55
Σ		15	30	55	100

Завршна оцена се формира на следећи начин:

Да би студент положио предмет мора да оствари минимум 55 поена и да положи све модуле.

Да би положио модул студент мора да:

1. Оствари више од 50% поена на том модулу
2. Оствари више од 50% поена предвиђених за активност у настави у сваком модулу.
3. Да положи тест из тог модула, односно да има више од 50% тачних одговора.

број освојених поена	оцена
0 - 50	5
51 - 60	6
61 - 70	7
71 - 80	8
81 - 90	9
91 - 100	10

ТЕСТОВИ ПО МОДУЛИМА

МОДУЛ 1.

ЗАВРШНИ ТЕСТ 0-12 ПОЕНА

ОЦЕЊИВАЊЕ ЗАВРШНОГ ТЕСТА

Тест има 24 питања
Свако питање вреди 0,5 поена

МОДУЛ 2.

ЗАВРШНИ ТЕСТ 0-10 ПОЕНА

ОЦЕЊИВАЊЕ ЗАВРШНОГ ТЕСТА

Тест има 20 питања
Свако питање вреди 0,5 поена

МОДУЛ 3.

ЗАВРШНИ ТЕСТ 0-8 ПОЕНА

ОЦЕЊИВАЊЕ ЗАВРШНОГ ТЕСТА

Тест има 16 питања
Свако питање вреди 0,5 поена

ЛИТЕРАТУРА:

назив уџбеника	аутори	издавач	библиотека
Максифацијална хирургија	Гаврић М и сар.	Универзитет у Београду, Стоматолошки факултет 1997	
Трауматологија	Димитријевић и сар.	Ники, Београд 1992	
Максиларни синус у хирургији орофацијалне регије	Петровић В и сарадници	Завод за уџбенике 1992	

Сва предавања налазе се на сајту Факултета медицинских наука: www.medf.kg.ac.rs

ПРОГРАМ:

ПРВИ МОДУЛ: ИНФЕКЦИЈЕ У МАКСИЛОФАЦИЈАЛНОЈ РЕГИЈИ

НАСТАВНА ЈЕДИНИЦА 1 (ПРВА НЕДЕЉА):

ХИРУРШКА АНАТОМИЈА ГЛАВЕ И ВРАТА

предавања 3 часа

- ХИРУРШКА АНАТОМИЈА ГЛАВЕ И ВРАТА
- ПРОПЕДЕВТИКА У МАКСИЛОФАЦИЈАЛНОЈ ХИРУРГИЈИ
- ОБОЉЕЊА МАКСИЛАРНОГ СИНУСА

рад у малој групи 4 часа

- Упознавање студената са узимање анамнезе код болесника
 - Упознавање студената са саставним деловима анамнезе
 - Упознавање студената са појмовима симптоми и знаци болести
 - Упознавање студента са патологијом максиларног синуса
- Шта студент треба да зна:**
- Да самостално узме комплетну анамнезу од болесника
 - Да зна да интерпретира симптоме и знаке болести присутне код болесника

НАСТАВНА ЈЕДИНИЦА 2 (ДРУГА НЕДЕЉА):

ДЕНТОГЕНЕ ИНФЕКЦИЈЕ МЕКИХ ТКИВА ЛИЦА И ВИЛИЦА

предавања 3 часа

- Инфекције у максилофацијалној регији
- Дентогене инфекције меких ткива лица и вилица (подела по захваћеним просторима, клиничка слика, терапија)
- Дентогени целулитиси (флегмонозна запаљења) лица и вилица (подела по захваћеним просторима, клиничка слика, терапија)

Шта студент треба да зна:

- Да утврди претходно стечена знања из анатомије главе и врата
- Да утврди претходно стечена знања о имуном систему и механизмима одбране организма од инфекција

рад у малој групи 4 часа

- Упознавање студената са објективним прегледом болесника и методама физичког прегледа
 - Упознавање студената са прегледом пацијента са присутном инфекцијом у максилофацијалној регији
 - терапија акутних инфекција
- Шта студент треба да зна:**
- Да самостално узима анамнезу од болесника
 - Да овлада техникама физикалног прегледа
 - Да самостално прегледа главу и врат болесника
 - Савладава основне принципе лечења инфекција у макслофацијалној регији

НАСТАВНА ЈЕДИНИЦА 3 (ТРЕЋА НЕДЕЉА):

ДЕНТОГЕНЕ ИНФЕКЦИЈЕ КОШТАНИХ ТКИВА ЛИЦА И ВИЛИЦА

предавања 3 часа

- Дентогене инфекције коштаног ткива лица и вилица
- Компликације дентогених инфекција коштаног ткива

рад у малој групи 4 часа

- Упознавање студената са објективним прегледом болесника и методама физичког прегледа
 - Упознавање студената са прегледом пацијента са присутном инфекцијом у максилофацијалној регији
 - терапија акутних инфекција
- Шта студент треба да зна:**
- Да самостално узима анамнезу од болесника
 - Да овлада техникама физикалног прегледа
 - Да самостално прегледа главу и врат болесника
 - Савладава основне принципе лечења инфекција у макслофацијалној регији

НАСТАВНА ЈЕДИНИЦА 4 (ЧЕТВРТА НЕДЕЉА):

ЦИСТЕ ВИЛИЦА И МЕКИХ ТКИВА У МАКСИЛОФАЦИЈАЛНОЈ РЕГИЈИ

предавања 3 часа

- Етиологија и патогенеза
- Класификација
- Клиничка слика
- Дијагностика
- Терапија

рад у малој групи 4 часа

- Узимање анамнезе
- Клинички преглед пацијента
- Анализа и интерпретације медицинске документације
- Постављења орјентационе дијагнозе болести
- Предлагање плана терапије
- Боравак у хируршкој сали

Шта студент треба да зна:

- Да самостално узима анамнезу од болесника
 - Да овлада техникама физикалног прегледа
 - Да самостално прегледа главу и врат болесника
- Савладава основне принципе дијагностике и лечења цистичних лезија

НАСТАВНА ЈЕДИНИЦА 5 (ПЕТА НЕДЕЉА):

ОБОЉЕЊА ПЉУВАЧНИХ ЖЛЕЗДА

предавања 3 часа

- Упознавање са хируршком анатомијом пљувачних жлезда
- Методе дијагностике обољења пљувачних жлезда
- Класификација обољења пљувачних жлезда
- Развојне аномалије
- Сијалоденитиси

рад у малој групи 4 часа

- Узимање анамнезе
- Клинички преглед пацијента
- Анализа и интерпретације медицинске документације
- Постављења орјентационе дијагнозе болести
- Предлагање плана терапије
- Боравак у хируршкој сали

Шта студент треба да зна:

- Да самостално узима анамнезу од болесника
 - Да овлада техникама физикалног прегледа
 - Да самостално прегледа главу и врат болесника
- Савладава основне принципе дијагностике и терапије пљувачних жлезда

НАСТАВНА ЈЕДИНИЦА 6 (ТРЕЋА НЕДЕЉА):

ТУМОРИ ПЉУВАЧНИХ ЖЛЕЗДА

предавања 3 часа

- Сијалолитијаза
- Сјогренов синдром
- Тумори пљувачних жлезда
- Компликације хируршке терапије тумора пљувачних жлезда

рад у малој групи 4 часа

- Узимање анамнезе
- Клинички преглед пацијента
- Анализа и интерпретације медицинске документације
- Постављења орјентационе дијагнозе болести
- Предлагање плана терапије
- Боравак у хируршкој сали

Шта студент треба да зна:

- Да самостално узима анамнезу од болесника
 - Да овлада техникама физикалног прегледа
 - Да самостално прегледа главу и врат болесника
- Савладава основне принципе дијагностике и терапије пљувачних жлезда

ДРУГИ МОДУЛ: ТРАУМАТОЛОГИЈА

НАСТАВНА ЈЕДИНИЦА 7 (СЕДМА НЕДЕЉА):

ТРАУМАТОЛОГИЈА У МАКСИЛОФАЦИЈАЛНОЈ РЕГИЈИ -1

предавања 3 часа

- Трауматологија максилофацијалне регије
- Прва помоћ код трауматских повреда максилофацијалне регије
- Методе локалне хемостазе
- Преломи доње вилице

рад у малој групи 4 часа

- Усимање анамнезе
- Клинички преглед пацијента
- Анализа и интерпретације медицинске документације
- Постављења орјентационе дијагнозе болести
- Предлагање плана терапије
- Боравак у хируршкој сали

Шта студент треба да зна

- Пружање прве помоћи код повреда максилофацијалне регије
- Методе обраде ране
- Методе локалне хемостазе

НАСТАВНА ЈЕДИНИЦА 8 (ЧЕТВРТА НЕДЕЉА):

ТРАУМАТОЛОГИЈА У МАКСИЛОФАЦИЈАЛНОЈ РЕГИЈИ -2

предавања 3 часа

- Преломи средњег масива лица
- Преломи зигоматичне кости
- Преломи пода орбите
- Преломи вилица код деце

рад у малој групи 4 часа

- Усимање анамнезе
- Клинички преглед пацијента
- Анализа и интерпретације медицинске документације
- Постављења орјентационе дијагнозе болести
- Предлагање плана терапије
- Боравак у хируршкој сали

Шта студент треба да зна

- Пружање прве помоћи код повреда максилофацијалне регије
- Методе обраде ране
- Методе локалне хемостазе

НАСТАВНА ЈЕДИНИЦА 9 (ДЕВЕТА НЕДЕЉА):

СТЕЧЕНИ И УРОЂЕНИ ДЕФОРМИТЕТИ ЛИЦА И ВИЛИЦА

предавања 3 часа

- Терапија прелома у максилофацијалној регији
- Зуб у линији прелома
- Деформитети лица и вилица (урођени и стечени)
- изоловани деформитети горње вилице
- изоловани деформитети доње вилице

рад у малој групи 4 часа

- Усимање анамнезе
- Клинички преглед пацијента
- Анализа и интерпретације медицинске документације
- Постављења орјентационе дијагнозе болести
- Предлагање плана терапије
- Боравак у хируршкој сали
- Пружање прве помоћи код повреда максилофацијалне регије
- Методе обраде ране
- Методе локалне хемостазе

НАСТАВНА ЈЕДИНИЦА 10 (ДЕСЕТА НЕДЕЉА):

РАСЦЕПИ ЛИЦА

предавања 3 часа

- Расцепи усана, непца и лица
- Ороназалне фистуле

рад у малој групи 4 часа

- Усимање анамнезе
- Клинички преглед пацијента
- Анализа и интерпретације медицинске документације
- Постављења орјентационе дијагнозе болести
- Предлагање плана терапије
- Боравак у хируршкој сали
- **Шта студент треба да зна**
- Познавање принципа терапије расцепа лица
- Клинички преглед пацијената са расцепима

НАСТАВНА ЈЕДИНИЦА 11 (ЈЕДНАЕСТА НЕДЕЉА):

ПАТОЛОГИЈА ТЕМПОРОМАНДИБУЛАРНОГ ЗГЛОБА

предавања 3 часа

- Краниомадибуларне дисфункције
- Инфлаторна и дегенеративна обољења зглоба
- Луксација
- Урођени и стечени поремећаји
- Трауме и преломи зглобних структура

рад у малој групи 4 часа

- Усимање анамнезе
- Клинички преглед пацијента
- Анализа и интерпретације медицинске документације
- Анализа функције темпоромандибуларног зглоба
- Постављења орјентационе дијагнозе болести
- Предлагање плана терапије
- Боравак у хируршкој сали
- **Шта студент треба да зна**
- Анализа функције ТМЗ
- Клинички преглед ТМЗ

ТРЕЋИ МОДУЛ: ТУМОРИ МАКСИЛОФАЦИЈАЛНЕ РЕГИЈЕ

НАСТАВНА ЈЕДИНИЦА 12 (ДВАНАЕСТА НЕДЕЉА):

ТУМОРИ МАКСИЛОФАЦИЈАЛНЕ РЕГИЈЕ

предавања 3 часа

- Дефиниција, патофизиолошка подела, етиолошки фактори, патогентестски механизми
- Класификација
- Дијагностика
- Принципи терапије

рад у малој групи 4 часа

- Усимање анамнезе
- Клинички преглед пацијента
- Анализа и интерпретације медицинске документације
- Анализа функције темпоромандибуларног зглоба
- Постављења орјентационе дијагнозе болести
- Предлагање плана терапије
- Боравак у хируршкој сали
- **Шта студент треба да зна**
- Клинички преглед пацијента
- Упознавање са методима дијагностике и терапије тумора у орофацијалној регији

НАСТАВНА ЈЕДИНИЦА 13 (ТРИНАЕСТА НЕДЕЉА НЕДЕЉА):

БЕНИГНИ ТУМОРИ МАКСИЛОФАЦИЈАЛНЕ РЕГИЈЕ

предавања 3 часа

- Бенигни тумори мекоткивног порекла
- Бенигни тумори остеогеног порекла
- Тумори дентогеног порекла
- Гигантоцелуларне лезије лезије вилица
- Преканцерозе

рад у малој групи 4 часа

- Усимање анамнезе
- Клинички преглед пацијента
- Анализа и интерпретације медицинске документације
- Анализа функције темпоромандибуларног зглоба
- Постављења орјентационе дијагнозе болести
- Предлагање плана терапије
- Боравак у хируршкој сали
- **Шта студент треба да зна**
- Клинички преглед пацијента
- Упознавање са методима дијагностике и терапије тумора у орофацијалној регији

НАСТАВНА ЈЕДИНИЦА 14 (ЧЕТРНАЕСТА НЕДЕЉА):

МАЛИГНИ ТУМОРИ МАКСИЛОФАЦИЈАЛНЕ РЕГИЈЕ

предавања 3 часа

- Малигни тумори слузокоже усне дупље
- Малигни тумори коже лица
- Саркоми

рад у малој групи 4 часа

- Усимање анамнезе
- Клинички преглед пацијента
- Анализа и интерпретације медицинске документације
- Анализа функције темпоромандибуларног зглоба
- Постављења орјентационе дијагнозе болести
- Предлагање плана терапије
- Боравак у хируршкој сали
- **Шта студент треба да зна**
- Клинички преглед пацијента
- Упознавање са методима дијагностике и терапије малигнух тумора у орофацијалној регији

НАСТАВНА ЈЕДИНИЦА 15 (ПЕТНАЕСТА НЕДЕЉА):

**ПРИНЦИПИ ПЛАСТИЧНЕ И РЕКОНСТРУКТИВНЕ ХИРУРГИЈЕ У
МАКСИЛОФАЦИЈАЛНОЈ РЕГИЈИ**

предавања 3 часа

- Основи пластичне и реконструктивне хирургије умаксилорацијалној хирургији
- Третман пацијената у онколошкој хирургији максилорацијалне регије
- Протетичка реконструкција лица и вилица
- Неуралгије кранијалних нерава

рад у малој групи 4 часа

- Усимање анамнезе
- Клинички преглед пацијента
- Анализа и интерпретације медицинске документације
- Анализа функције темпоромандибуларног зглоба
- Постављења орјентационе дијагнозе болести
- Предлагање плана терапије
- Боравак у хируршкој сали

РАСПОРЕД ПРЕДАВАЊА

ПЕТАК

**ЗАВОД ЗА СТОМАТОЛОГИЈУ
САЛА С2**

15:00 - 17:15

РАСПОРЕД ВЕЖБИ

ПЕТАК

**ЗАВОД ЗА СТОМАТОЛОГИЈУ
САЛА 9, 10**

17:15 - 20:15

[Распоред наставе](#)

РАСПОРЕД НАСТАВЕ ЗА ПРЕДМЕТ МАКИЛОФАЦИЈАЛНА ХИРУРГИЈА

недеља	тип	назив методске јединице	наставник
1	П	Хируршка анатомија главе и врата	Доц. др Србислав Пајић
1	В	Хируршка анатомија главе и врата	Доц. др Србислав Пајић др сци. мед. М. Живић, др О Павловић
2	П	Дентогене инфекције меких ткива лица ивилица	Доц. др Србислав Пајић
2	В	Дентогене инфекције меких ткива лица ивилица	Доц. др Србислав Пајић др сци. мед. М. Живић, др О Павловић
3	П	Дентогене инфекције коштаних ткива лица ивилица	Доц. др Србислав Пајић
3	В	Дентогене инфекције коштаних ткива лица ивилица	Доц. др Србислав Пајић др сци. мед. М. Живић, др О Павловић
4	П	Цисте вилица и меких ткива умаксилотофацијалној регији	Доц. др Србислав Пајић
4	В	Цисте вилица и меких ткива умаксилотофацијалној регији	Доц. др Србислав Пајић др сци. мед. М. Живић, др О Павловић
5	П	Обољења плувачних жлезда	Доц. др Србислав Пајић
5	В	Обољења плувачних жлезда	Доц. др Србислав Пајић др сци. мед. М. Живић, др О Павловић
6	П	Тумори плувачних жлезда	Доц. др Србислав Пајић
6	В	Тумори плувачних жлезда	Доц. др Србислав Пајић др сци. мед. М. Живић, др О Павловић
7	П	Трауматологија у максилотофацијалној регији - 1	Доц. др Србислав Пајић
7	В	Трауматологија у максилотофацијалној регији - 1	Доц. др Србислав Пајић др сци. мед. М. Живић, др О Павловић
8	П	Трауматологија у максилотофацијалној регији -2	Доц. др Србислав Пајић

РАСПОРЕД НАСТАВЕ ЗА ПРЕДМЕТ МАКИЛОФАЦИЈАЛНА ХИРУРГИЈА

недеља	тип	назив методске јединице	наставник
8	В	Трауматологија у максилофацијалној регији -2	Доц. др Србислав Пајић др сци. мед. М. Живић, др О Павловић
9	П	Стечени и урођени деформитети лица ивилица	Доц. др Србислав Пајић
9	В	Стечени и урођени деформитети лица ивилица	Доц. др Србислав Пајић др сци. мед. М. Живић, др О Павловић
10	П	Расцепи лица	Доц. др Србислав Пајић
10	В	Расцепи лица	Доц. др Србислав Пајић др сци. мед. М. Живић, др О Павловић
11	П	Патологија темпоромандибуларног зглоба	Доц. др Србислав Пајић
11	В	Патологија темпоромандибуларног зглоба	Доц. др Србислав Пајић др сци. мед. М. Живић, др О Павловић
12	П	Тумори максилофацијалне регије	Доц. др Србислав Пајић
12	В	Тумори максилофацијалне регије	Доц. др Србислав Пајић др сци. мед. М. Живић, др О Павловић
13	П	Бенигни тумори максилофацијалне регије	Доц. др Србислав Пајић
13	В	Бенигни тумори максилофацијалне регије	Доц. др Србислав Пајић др сци. мед. М. Живић, др О Павловић
14	П	Малигни тумори максилофацијалне регије	Доц. др Србислав Пајић
14	В	Малигни тумори максилофацијалне регије	Доц. др Србислав Пајић др сци. мед. М. Живић, др О Павловић
15	П	Принципи пластичне и реконструктивнехирургије у максилофацијалној регији	Доц. др Србислав Пајић
15	В	Принципи пластичне и реконструктивнехирургије у максилофацијалној регији	Доц. др Србислав Пајић др сци. мед. М. Живић, др О Павловић

Чланови испитне комисије

1. доц. др Србислав Пајић
2. проф. др Мирослав Васовић
3. доц. др Сузана Живановић

Резервни чланови комисије

1. доц. др Милош Папић
2. доц. др Милица Јовановић

Испитна питања за усмени део испита

1. Еволуција дентогених инфекција
2. Принципи медикаментозне и хирушке терапије инфекција маскилофацијалне регије
3. Инфекције ретромаксиларног простора - *клиничка слика и лечење*
4. Инфекција инфратемпоралног и темпоралног простора - *клиничка слика и лечење*
5. Инфекције fossae caninae - *клиничка слика и лечење*
6. Инфекције субмандибуларног простора - *клиничка слика и лечење*
7. Инфекције сублингвалног простора - *клиничка слика и лечење*
8. Инфекције субменталног простора - *клиничка слика и лечење*
9. Инфекције птеригомандибуларног простора - *клиничка слика и лечење*
10. Инфекције букалног простора - *клиничка слика и лечење*
11. Флегмона образа - *клиничка слика и лечење*
12. Флегмона орбите - *клиничка слика и лечење*
13. Флегмона пода уста - *клиничка слика и лечење*
14. Дентогене инфекције горње усне - *клиничка слика и лечење*
15. Акутна и хронична запаљења доњовиличног зглоба - *клиничка слика и лечење*
16. Акутни остеомијелитис вилица - *клиничка слика и лечење*
17. Хронични остеомијелитис вилица - *клиничка слика и лечење*
18. Акутна запаљења горњовиличног синуса дентогеног порекла - *клиничка слика и лечење*
19. Хронична запаљења горњовиличног синуса дентогеног порекла - *клиничка слика и лечење*
20. Хронични сијалоаденитиси - *клиничка слика и лечење*
21. Сијалолитијаза - *клиничка слика и лечење*
22. Радиоостеомијелитис
23. Принципи обраде повреда меких и коштаних ткива лица и вилица
24. Сигурни и несигурни знаци прелома костију лица и вилица
25. Преломи алвеоларног наставка доње и горње вилице - *клиничка слика и лечење*
26. Преломи пода орбите: изоловани и удружени - *клиничка слика и лечење*

27. Преломи јагодичне кости - *клиничка слика и лечење*
28. Преломи средњег масива лица Le Fort I - *клиничка слика и лечење*
29. Преломи средњег масива лица Le Fort II - *клиничка слика и лечење*
30. Преломи средњег масива лица Le Fort III - *клиничка слика и лечење*
31. Двоструки, троструки и вишеструки преломи доње вилице - *клиничка слика и лечење*
32. Преломи угла доње вилице - *клиничка слика и лечење*
33. Ране и касне компликације прелома доње вилице
34. Коминутивни преломи доње вилице
35. Преломи брадног дела доње вилице - *клиничка слика и лечење*
36. Преломи тела доње вилице - *клиничка слика и лечење*
37. Преломи зглобног наставка доње вилице - *клиничка слика и лечење*
38. Преломи вилица код деце - *клиничка слика и лечење*
39. Преломи безубих вилица
40. Зарастање прелома костију лица и вилица
41. Трауматска оштећења доњовиличног зглоба
42. Трауматске луксације, екстракције и фрактуре зуба - *клиничка слика и лечење*
43. Конзервативне и хируршке методе имобилизације код прелома вилица
44. Ране и касне компликације прелома горње вилице и зигоматичне кости
45. Класификација виличних циста
46. Хируршко лечење дисгнатија
47. Хиполазија горње вилице - *клиничка слика и лечење*
48. Сублуксација доњевиличног зглоба - *клиничка слика и лечење*
49. Коштани и хрскавичави трансплантати - *врсте и принципи примене*
50. Неуралгије n.trigeminusa - *клиничка слика и лечење*
51. Слободни кожни трансплантати - *врсте и принципи примене*
52. Локални, удаљени и слободни режњеви - *врсте и принципи примене*
53. Функционалне миоартропатије доњовиличног зглоба
54. Расцепи непца - *епидемиологија, етиологија, патогенеза, класификација*
55. Луксације доњовиличног зглоба - *клиничка слика и лечење*
56. Расцепи непца - *клиничке карактеристике*
57. Микрогеније - *клиничка слика и лечење*
58. Медијална циста и фистула врата - *клиничка слика и лечење*
59. Глобуломаксиларне цисте врата - *клиничка слика и лечење*
60. Преоперативни и постоперативни третман деформитета лица и вилица
61. Расцепи примарног палатума - *клиничка слика и лечење*
62. Лажне анкилозе доњовиличног зглоба- *клиничка слика и лечење*
63. Трауматск коштане цисте - *клиничка слика и лечење*
64. Мандибуларни прогнатизам - *клиничка слика и лечење*

65. Екстраоралне саливарне фистуле - *клиничка слика и лечење*
66. Принципи преоперативног планирања хирушких корекција деформитета лица и вилица
67. Реуматоидни артритис доњовиличног зглоба - *клиничка слика и лечење*
68. Протрузија горње вилице - *клиничка слика и лечење*
69. Микрогнатија - *клиничка слика и лечење*
70. Сјогрен-ов синдром - *клиничка слика и лечење*
71. Расцепи секундарног палатума - *клиничка слика и лечење*
72. Отворени загрижај - *клиничка слика и лечење*
73. Клиничка и рендген дијагностика виличних циста
74. Назопалатиналне цисте - *клиничка слика и лечење*
75. Епидермоидне и дермоидне цисте - *клиничка слика и лечење*
76. Принцип хирушког лечења виличних циста
77. Латерална циста и фистула врата - *клиничка слика и лечење*
78. Обострано права анкилоза доњовиличног зглоба - *клиничка слика и лечење*
79. Цисте пљувачних жлезди - *клиничка слика и лечење*
80. Дијагностика обољења пљувачних жлезда
81. Радикуларне цисте - *клиничка слика и лечење*
82. Ороантралне комуникације и фистуле - *клиничка слика и лечење*
83. Фоликуларне цисте - *клиничка слика и лечење*
84. Једнострана права анкилоза доњовиличног зглоба - *клиничка слика и лечење*
85. Протетичка реконструкција након ресекције тумора максиларно-лице-челне регије
86. Биопсија
87. Малигни мезенхимални тумори коштаних ткива лица и вилица - *клиничка слика и лечење*
88. Карцином у плеоморфном аденому - *клиничка слика и лечење*
89. Клиничке и хистопатолошке карактеристике бенигних и малигних тумора
90. Карциноми гингиве и букалне слузокоже - *клиничка слика и лечење*
91. Периферни гигантоцелуларни грануломи вилице - *клиничка слика и лечење*
92. Хемангиом - *клиничка слика и лечење*
93. Централни гигантоцелуларни грануломи вилице - *клиничка слика и лечење*
94. Дијагностика тумора
95. Мукоепидермоидни карцином - *клиничка слика и лечење*
96. Карциноми ацинусних ћелија
97. Хиперплазије меких и коштаних ткива лица и вилица - *клиничка слика и лечење*
98. Карциноми горње вилице - *клиничка слика и лечење*
99. Регионалне метастазе малигних тумора лица и вилица - *клиничка слика и лечење*
100. Васкуларне малформације - *клиничка слика и лечење*
101. Бенигни тумори хрскавичавих ткива лица - *клиничка слика и лечење*

102. Пигментни младеж - *клиничка слика и лечење*
103. Принципи лечења бенигних и малигних тумора лица и вилица
104. Класификација тумора пљувачних жлезда
105. Бенигни тумори коштаних ткива лица - *клиничка слика и лечење*
106. Фиброми - *клиничка слика и лечење*
107. Аденоид цистични карцином - *клиничка слика и лечење*
108. Меланом слузокоже максиларнофацијалне регије - *клиничка слика и лечење*
109. Меланом коже максиларнофацијалне регије - *клиничка слика и лечење*
110. Карциноми усана - *клиничка слика и лечење*
111. Одонтома - *клиничка слика и лечење*
112. Преканцерозе слузокоже усне дупље - *клиничка слика и лечење*
113. Амелобластом - *клиничка слика и лечење*
114. Малигни тумори пљувачних жлезда - *клиничка слика и лечење*
115. Карциноми језика и пода уста - *клиничка слика и лечење*
116. Аденоми пљувачних жлезди - *клиничка слика и лечење*
117. Базоцелуларни карцином - *клиничка слика и лечење*
118. Кератоцисте - *клиничка слика и лечење*